

病理学実習 乳腺

腫瘍病理学分野

課題

1. 乳腺02と03を良く観察してスケッチを行う。

2. スケッチとともに各問いに答えよ。

問 02は2相構造をとっているが、外側の明るい胞体を有する細胞の名前を答えよ。

問 03は乳癌であるが、その組織型を答えよ。またその診断根拠は何か。

問 あなたは地方の入院施設のない内科の開業医です。かかりつけの患者さんから、「最近、胸に（乳房に）2cmくらいのしこりができて、近所の外科の病院でみてもらったら、針をさして検査をされて、細胞診ClassIII（偽陽性）と判定されて、外科の先生から、『良性か悪性が確実な事はわからない』といわれたのですが、どうしたらいいのでしょうか。」と相談をうけました。あなたのアドバイスは？

乳腺02



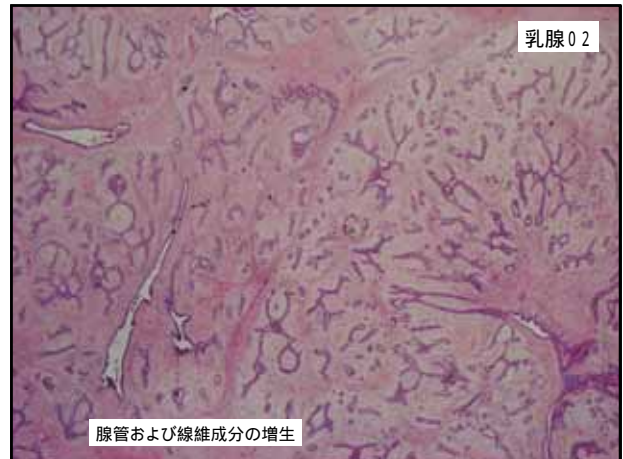

乳腺02



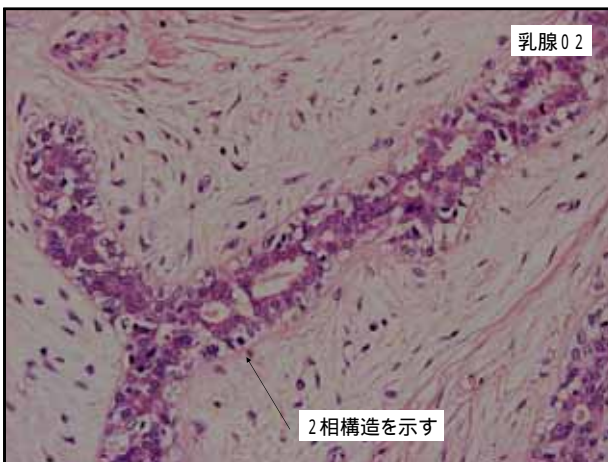

乳腺03



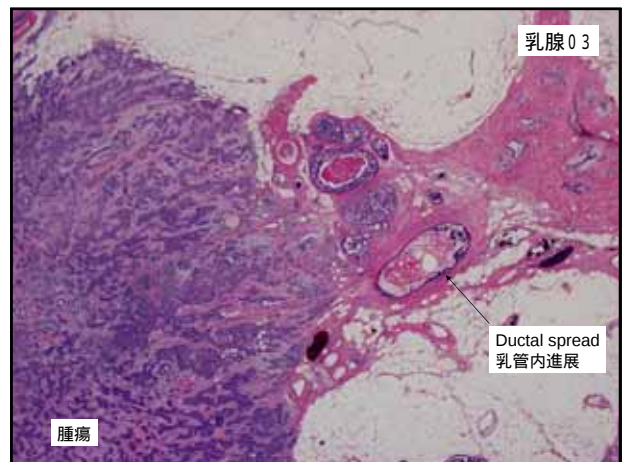

乳腺03

